AUTO 10mm/mV



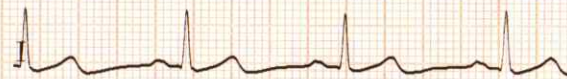

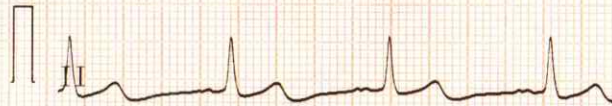

10mm/mV



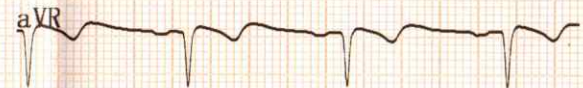

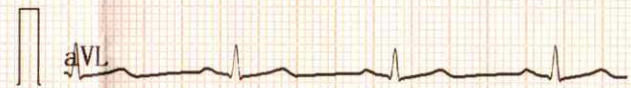

25mm/s AC50Hz+EMG25Hz+DFT0.67HZ

Normal ECG  
EKG/12/27

10mm/mV



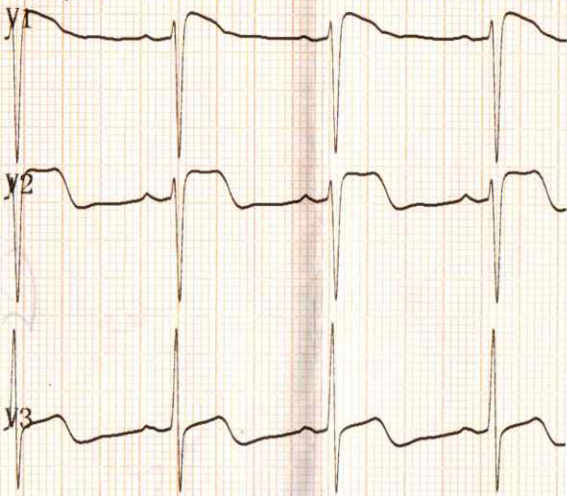

10mm/mV



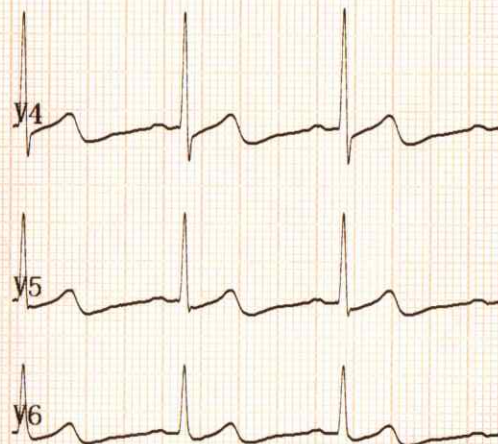

2024-03-18 11:10

&lt;&lt; Conclusions &gt;&gt;

ID : \_\_\_\_\_  
Nom : \_\_\_\_\_  
Sexe : \_\_\_\_\_ Âge : \_\_\_\_\_  
Taille : \_\_\_\_\_ cm Poids : \_\_\_\_\_ kg  
SYS : \_\_\_\_\_ mmHg  
DIA : \_\_\_\_\_ mmHg

FC [bpm] : \_\_\_\_\_  
Intervalle PR [ms] : \_\_\_\_\_  
Durée P [ms] : \_\_\_\_\_  
Durée QRS [ms] : \_\_\_\_\_  
Durée T [ms] : \_\_\_\_\_  
QT/QTc [ms] : \_\_\_\_\_  
Axe P/QRS/T [deg] : \_\_\_\_\_  
R(V5)/S(V1) [mV] : \_\_\_\_\_  
R(V5)+S(V1) [mV] : \_\_\_\_\_

Médecin \_\_\_\_\_