AUTO 10mm/mV



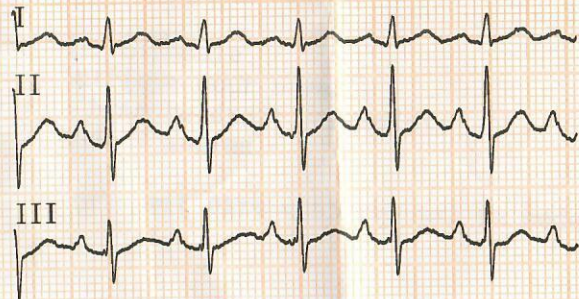

10mm/mV



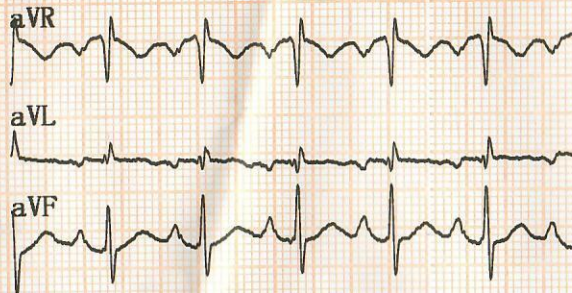

10mm/mV



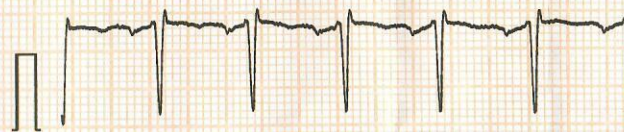

V5 5mm/mV



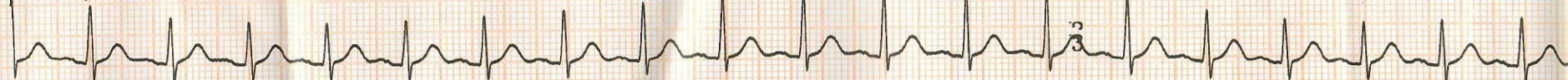

25mm/s AC50Hz+EMG35Hz



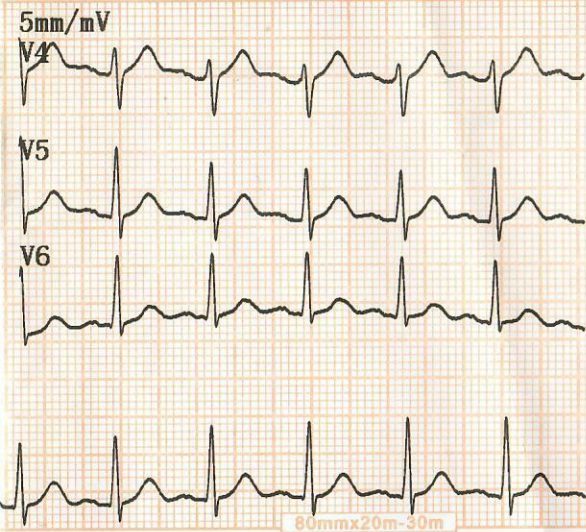

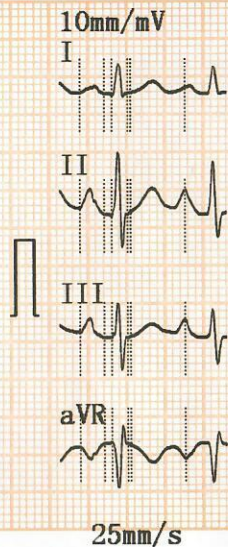

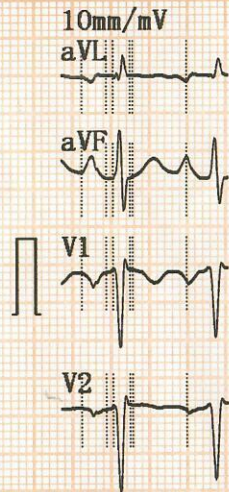

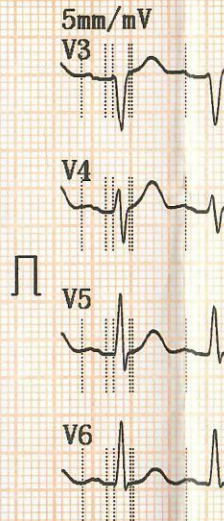

medvie 01/10/2025
 1970-03-05 01:45
 ID: _____
 Nom: HE ZHILAO
 Sexe: M Age: 32ans
 Taille: _____ cm Poids : _____ kg
 SYS: _____ mmHg
 DIA: _____ mmHg

FC [bpm] : 118
 Intervalle PR [ms] : 165
 Durée P [ms] : 127
 Durée QRS [ms] : 87
 Durée T [ms] : 287
 QT/QTc [ms] : 390/547
 Axe P/QRS/T [deg] : 69.6/35.9/65.7
 R(V5)/S(V1) [mV] : 1.56/0.98
 R(V5)+S(V1) [mV] : 2.54

<< Conclusions >>

Tachycar. Sinusale;
Axe électrique cour normal;
Bloc de branche droit incomplet;
aVL Onde T anormale;

****Le rapport doit être confirmé par un médecin****

Médecin

Medelie.

80mmx20m-30m