

## **RADIOGRAPHIE DE THORAX**

**Nom du patient : CONDE MAMADY COVEC 196**

**Age : Ans**

**Médecin demandeur :**

**Motif/Indication : Bilan.**

**Technique: Routine.**

### **RESULTATS**

Absence de foyer parenchymateux organisé visible.

Pas d'épanchement pleural.

Pas d'anomalie de la silhouette cardio-médiastinale ICT= 0.40.

Pas d'anomalie évidente du cadre osseux.

### **CONCLUSION**

**Pas d'anomalie décelée.**

*Le Médecin Radiologue*  
  
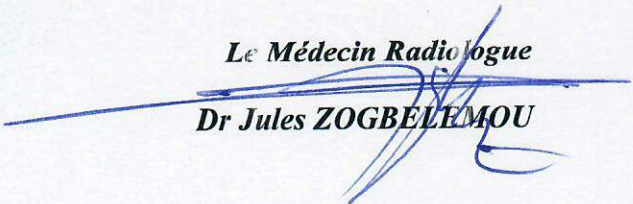

**Dr Jules ZOGBELEMOU**