D



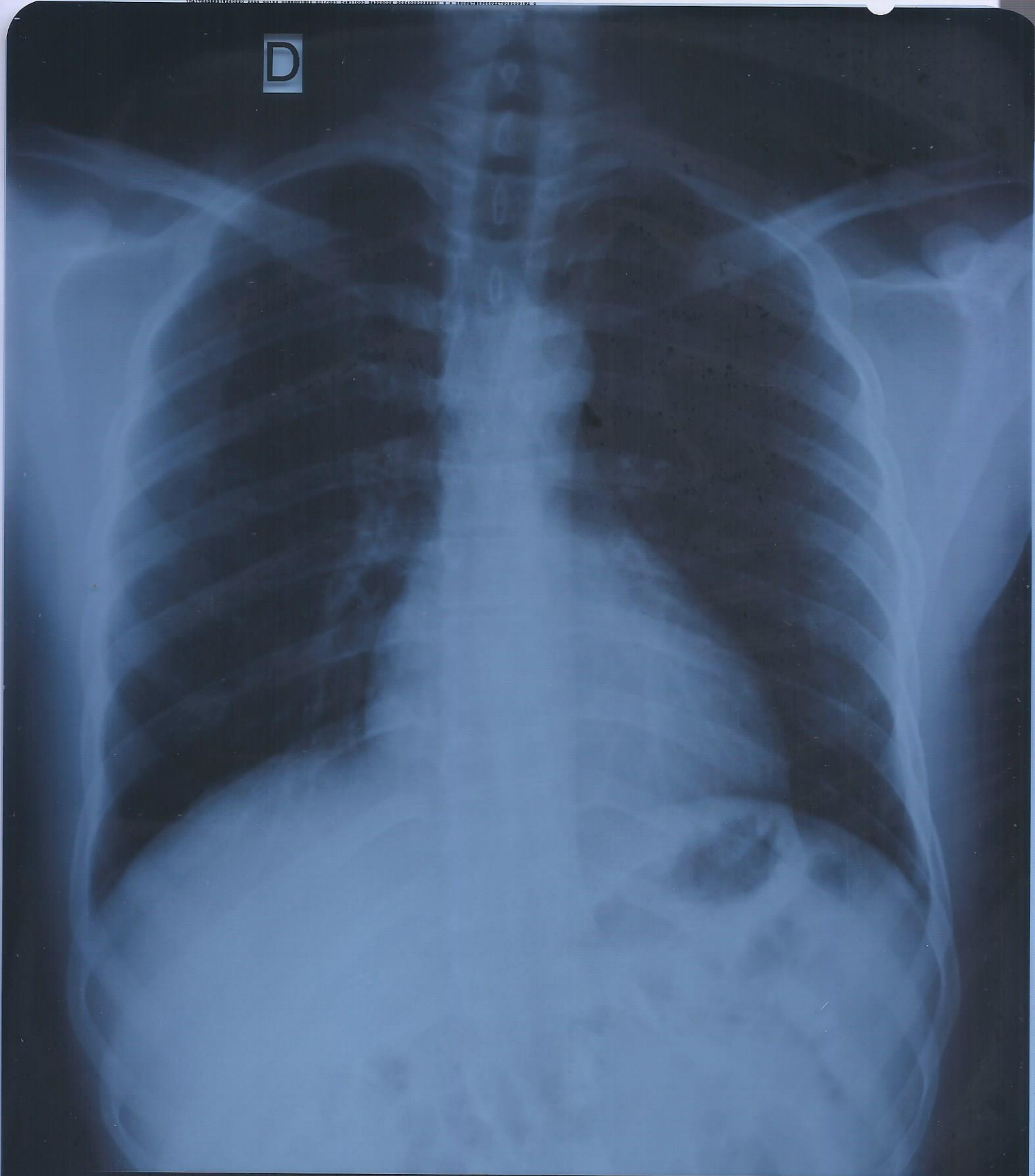

BERETE ABOUBACAR M

20.02.2024

24 ANS

CENTRE MEDICO-SPORTIF STADE DU 28 SEPTEMBRE 611 07 07 70

COMPTE RENDU RADIOLOGIQUE

Nom et Prénoms : BERETE ABOUBACAR

Age : 24 ans

Médecin prescripteur : Dr

Motif(s) :

Date de réalisation : 20/02/2024.

RADIOGRAPHIE PULMONAIRE (FACE)

RESULTAT

Diamètre transversal du cœur normal ICT= 0.46.

Pas de foyers parenchymateux organisés visible.

Culs de sacs pleuraux libres.

Pas d'anomalie évidente du cadre osseux.

CONCLUSION :

Absence d'anomalie décelée.

Dr Jules ZOGBELEMOU MD

Le médecin radiologue

