

COMPTE RENDU RADIOLOGIQUE

Nom et Prénoms : FAN BEN QIANG

Age : 40 ans

Médecin prescripteur : Dr

Date de réalisation : 07/02/2024

RADIOGRAPHIE PULMONAIRE (FACE)

RESULTAT

Diamètre transversal du cœur normal ICT = 0.40.

Pas de foyers parenchymateux organisés visible.

Culs de sacs pleuraux libres.

Pas d'anomalie évidente du cadre osseux.

CONCLUSION :

Absence d'anomalie décelée.

Dr Jules ZOGBELEMOU MD

Le médecin radiologue



D



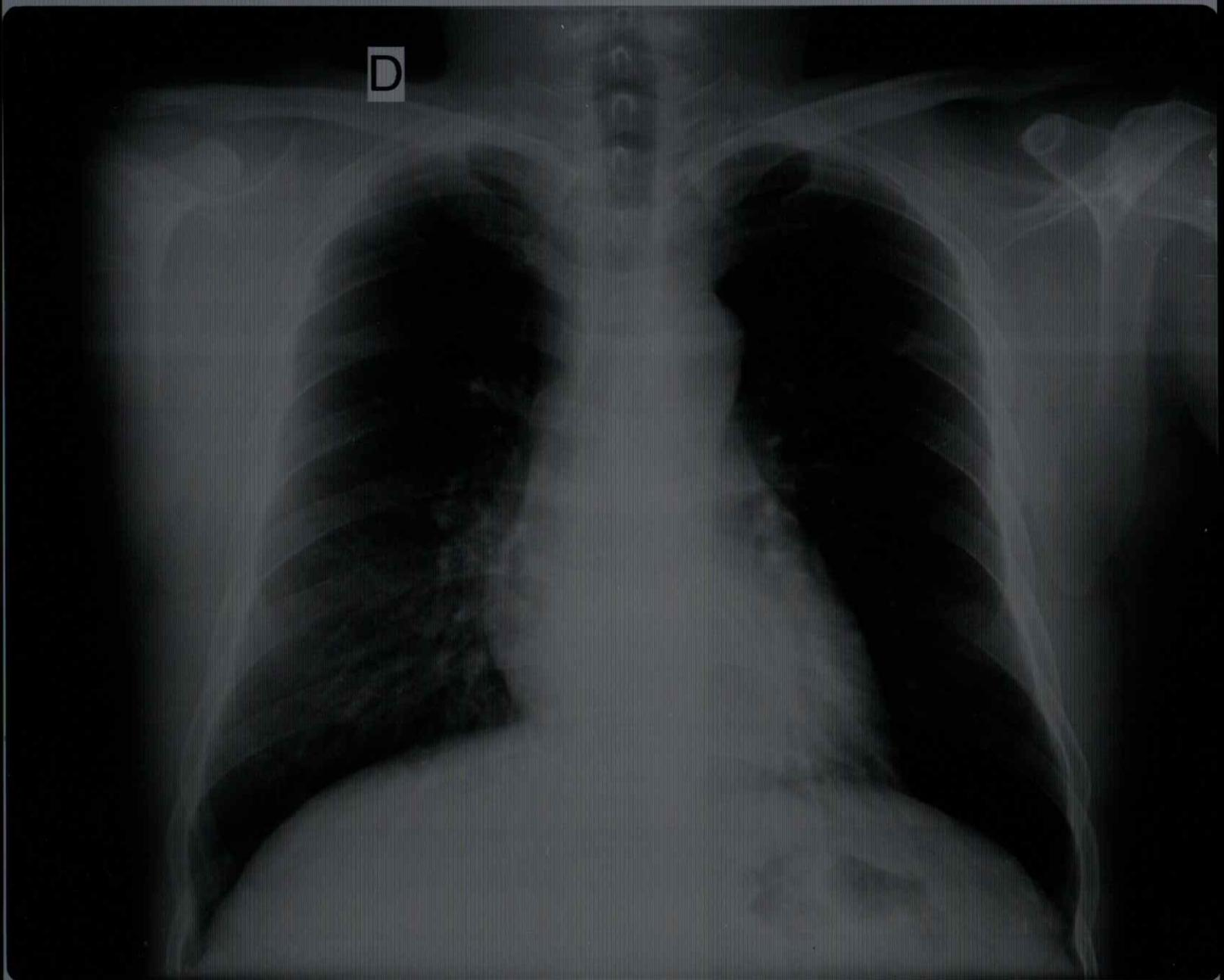

FAN BENQIANG M

07.02.2024

40 ANS

CENTRE MEDICO-SPORTIF STADE DU28 SEPTEMBRE 611 07 07 70