



Centre Medico-Sportif

Stade du 28 Septembre

COMPTE RENDU RADIOLOGIQUE

Nom et Prénoms : FOFANA MORLAYE

Age : 41 ans

Médecin prescripteur : Dr

Date de réalisation : 23/02/2024

RADIOGRAPHIE PULMONAIRE (FACE)

RESULTAT

Diamètre transversal du cœur normal ICT = 0.39.

Pas de foyers parenchymateux organisés visible.

Culs de sacs pleuraux libres.

Pas d'anomalie évidente du cadre osseux.

CONCLUSION :

Absence d'anomalie décelée.

Dr Jules ZOGBELEMOU MD
Le médecin radiologue



D



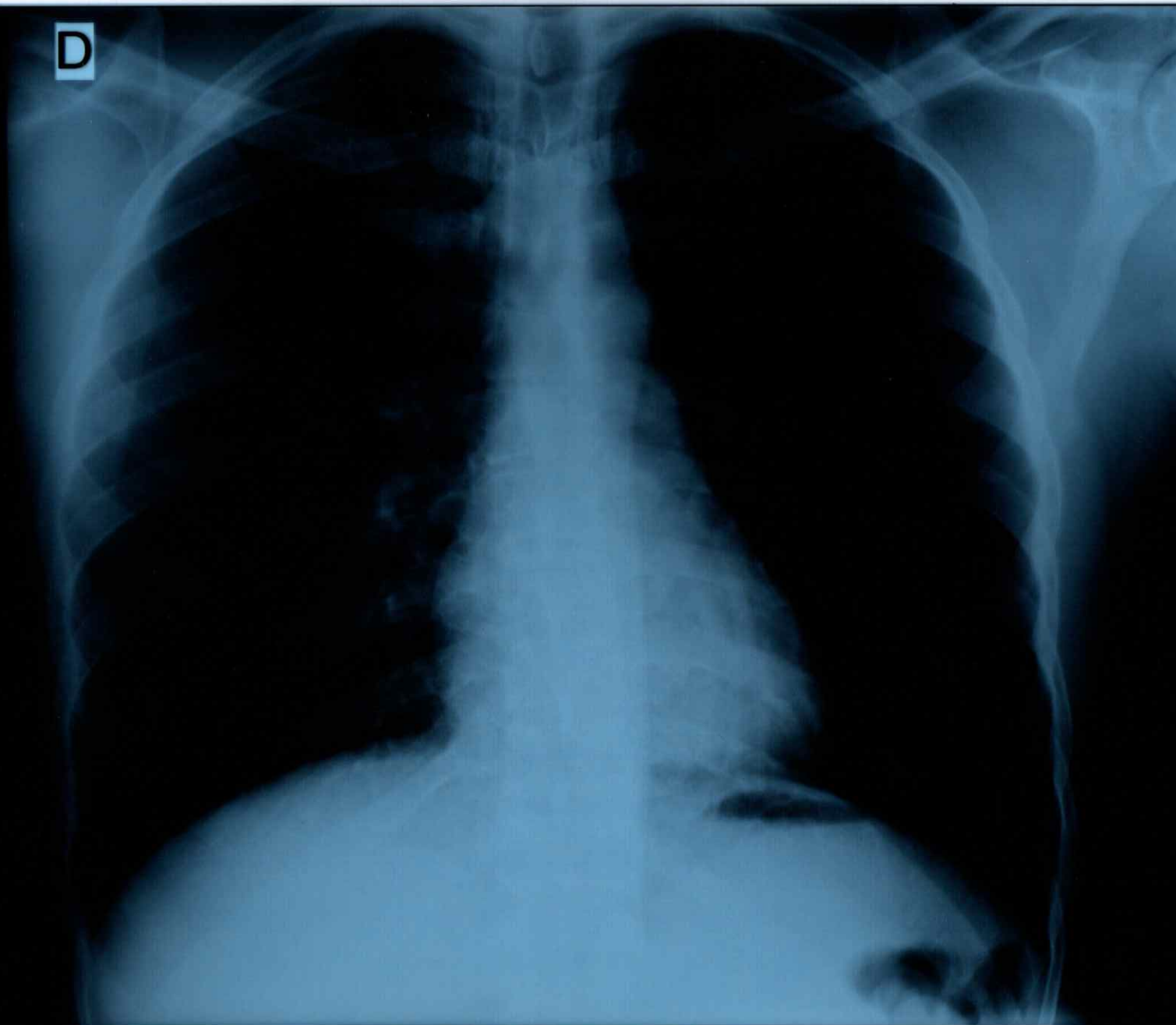

FOFANA MORLAYE M
23.02.2024
41 ANS

CENTRE MEDICO-SPORTIF STADE DU 28 SEPTEMBRE 611 07 07 70