

RADIOGRAPHIE DE THORAX

Nom du patient : TOLNO MOUSSA GPC

Age : Ans

Médecin demandeur :

Motif/Indication : Bilan.

Technique: Routine.

RESULTATS

Absence de foyer parenchymateux organisé visible.

Pas d'épanchement pleural.

Pas d'anomalie de la silhouette cardio-médiastinale ICT= 0.45.

Pas d'anomalie évidente du cadre osseux.

CONCLUSION

Pas d'anomalie décelée.

Le Médecin Radiologue

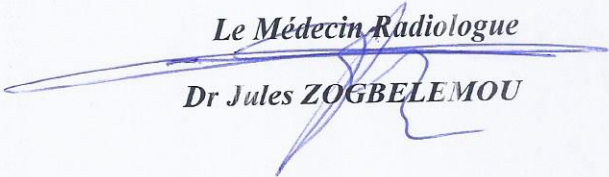

Dr Jules ZOGBELEMOU