

RADIOGRAPHIE DE THORAX

Nom du patient : CONDE OUSMANE COVEC 245

Age : Ans

Médecin demandeur :

Motif/Indication : Bilan.

Technique: Routine.

RESULTATS

Absence de foyer parenchymateux organisé visible.

Pas d'épanchement pleural.

Pas d'anomalie de la silhouette cardio-médiastinale ICT= 0.39.

Pas d'anomalie évidente du cadre osseux.

CONCLUSION

Pas d'anomalie décelée.

Le Médecin Radiologue

Dr Jules ZOGBELEMOU



RADIOGRAPHIE DE THORAX

Nom du patient : DIALLO MAMADOU CELLOU COVEC 237

Age : Ans

Médecin demandeur :

Motif/Indication : Bilan.

Technique: Routine.

RESULTATS

Absence de foyer parenchymateux organisé visible.

Pas d'épanchement pleural.

Pas d'anomalie de la silhouette cardio-médiastinale ICT= 0.38.

Pas d'anomalie évidente du cadre osseux.

CONCLUSION

Pas d'anomalie décelée.

Le Médecin Radiologue

Dr Jules ZOGBELEMOU



RADIOGRAPHIE DE THORAX

Nom du patient : DIANE MOHAMED COVEC 239

Age : Ans

Médecin demandeur :

Motif/Indication : Bilan.

Technique: Routine.

RESULTATS

Absence de foyer parenchymateux organisé visible.

Pas d'épanchement pleural.

Pas d'anomalie de la silhouette cardio-médiastinale ICT= 0.35.

Pas d'anomalie évidente du cadre osseux.

CONCLUSION

Pas d'anomalie décelée.

Le Médecin Radiologue

Dr Jules ZOGBELEMOU



RADIOGRAPHIE DE THORAX

Nom du patient : FOFANA GASSIMOU COVEC 238

Age : Ans

Médecin demandeur :

Motif/Indication : Bilan.

Technique: Routine.

RESULTATS

Absence de foyer parenchymateux organisé visible.

Pas d'épanchement pleural.

Pas d'anomalie de la silhouette cardio-médiastinale ICT= 0.37.

Pas d'anomalie évidente du cadre osseux.

CONCLUSION

Pas d'anomalie décelée.

Le Médecin Radiologue

Dr Jules ZOGBELEMOU



RADIOGRAPHIE DE THORAX

Nom du patient : HABA GERMAIN COVEC 253

Age : Ans

Médecin demandeur :

Motif/Indication : Bilan.

Technique: Routine.

RESULTATS

Absence de foyer parenchymateux organisé visible.

Pas d'épanchement pleural.

Pas d'anomalie de la silhouette cardio-médiastinale ICT= 0.44.

Pas d'anomalie évidente du cadre osseux.

CONCLUSION

Pas d'anomalie décelée.

Le Médecin Radiologue

Dr Jules ZOGBELEMOU



RADIOGRAPHIE DE THORAX

Nom du patient : KALIVOGUI JOSEPH WOYEA COVEC 250

Age : Ans

Médecin demandeur :

Motif/Indication : Bilan.

Technique: Routine.

RESULTATS

Absence de foyer parenchymateux organisé visible.

Pas d'épanchement pleural.

Pas d'anomalie de la silhouette cardio-médiastinale ICT= 0.34.

Pas d'anomalie évidente du cadre osseux.

CONCLUSION

Pas d'anomalie décelée.

Le Médecin Radiologue

Dr Jules ZOGBELEMOU



RADIOGRAPHIE DE THORAX

Nom du patient : KEITA NGOUACE COVEC 233

Age : Ans

Médecin demandeur :

Motif/Indication : Bilan.

Technique: Routine.

RESULTATS

Absence de foyer parenchymateux organisé visible.

Pas d'épanchement pleural.

Pas d'anomalie de la silhouette cardio-médiastinale ICT= 0.36.

Pas d'anomalie évidente du cadre osseux.

CONCLUSION

Pas d'anomalie décelée.

Le Médecin Radiologue

Dr Jules ZOGBELEMOU



RADIOGRAPHIE DE THORAX

Nom du patient : KONATE AYOUBA COVEC 252

Age : Ans

Médecin demandeur :

Motif/Indication : Bilan.

Technique: Routine.

RESULTATS

Absence de foyer parenchymateux organisé visible.

Pas d'épanchement pleural.

Pas d'anomalie de la silhouette cardio-médiastinale ICT= 0.37.

Pas d'anomalie évidente du cadre osseux.

CONCLUSION

Pas d'anomalie décelée.

Le Médecin Radiologue

Dr Jules ZOGBELEMOU



RADIOGRAPHIE DE THORAX

Nom du patient : KOUROUMA IBRAHIMA COVEC 248

Age : Ans

Médecin demandeur :

Motif/Indication : Bilan.

Technique: Routine.

RESULTATS

Absence de foyer parenchymateux organisé visible.

Pas d'épanchement pleural.

Pas d'anomalie de la silhouette cardio-médiastinale ICT= 0.41.

Pas d'anomalie évidente du cadre osseux.

CONCLUSION

Pas d'anomalie décelée.

Le Médecin Radiologue

Dr Jules ZOGBELEMOU



RADIOGRAPHIE DE THORAX

Nom du patient : KPOGHOMOU EBY COVEC 232

Age : Ans

Médecin demandeur :

Motif/Indication : Bilan.

Technique: Routine.

RESULTATS

Absence de foyer parenchymateux organisé visible.

Pas d'épanchement pleural.

Pas d'anomalie de la silhouette cardio-médiastinale ICT= 0.32.

Pas d'anomalie évidente du cadre osseux.

CONCLUSION

Pas d'anomalie décelée.

Le Médecin Radiologue

Dr Jules ZOGBELEMOU



RADIOGRAPHIE DE THORAX

Nom du patient : LENOH SAMUEL COVEC 251

Age : Ans

Médecin demandeur :

Motif/Indication : Bilan.

Technique: Routine.

RESULTATS

Absence de foyer parenchymateux organisé visible.

Pas d'épanchement pleural.

Pas d'anomalie de la silhouette cardio-médiastinale ICT= 0.35.

Pas d'anomalie évidente du cadre osseux.

CONCLUSION

Pas d'anomalie décelée.

Le Médecin Radiologue

Dr Jules ZOGBELEMOU



RADIOGRAPHIE DE THORAX

Nom du patient : SANGARE LANSANA COVEC 230

Age : Ans

Médecin demandeur :

Motif/Indication : Bilan.

Technique: Routine.

RESULTATS

Absence de foyer parenchymateux organisé visible.

Pas d'épanchement pleural.

Pas d'anomalie de la silhouette cardio-médiastinale ICT= 0.40.

Pas d'anomalie évidente du cadre osseux.

CONCLUSION

Pas d'anomalie décelée.

Le Médecin Radiologue

Dr Jules ZOGBELEMOU



RADIOGRAPHIE DE THORAX

Nom du patient : SANGARE SOUMAILA COVEC 242

Age : Ans

Médecin demandeur :

Motif/Indication : Bilan.

Technique: Routine.

RESULTATS

Absence de foyer parenchymateux organisé visible.

Pas d'épanchement pleural.

Pas d'anomalie de la silhouette cardio-médiastinale ICT= 0.31.

Pas d'anomalie évidente du cadre osseux.

CONCLUSION

Pas d'anomalie décelée.

Le Médecin Radiologue

Dr Jules ZOGBELEMOU



RADIOGRAPHIE DE THORAX

Nom du patient : SOMPARE YOUSOUF RT 33

Age : Ans

Médecin demandeur :

Motif/Indication : Bilan.

Technique: Routine.

RESULTATS

Absence de foyer parenchymateux organisé visible.

Pas d'épanchement pleural.

Pas d'anomalie de la silhouette cardio-médiastinale ICT= 0.35.

Pas d'anomalie évidente du cadre osseux.

CONCLUSION

Pas d'anomalie décelée.

Le Médecin Radiologue

Dr Jules ZOGBELEMOU



RADIOGRAPHIE DE THORAX

Nom du patient : SOUMAH M'BEMBA COVEC 240

Age : Ans

Médecin demandeur :

Motif/Indication : Bilan.

Technique: Routine.

RESULTATS

Absence de foyer parenchymateux organisé visible.

Pas d'épanchement pleural.

Pas d'anomalie de la silhouette cardio-médiastinale ICT= 0.34.

Pas d'anomalie évidente du cadre osseux.

CONCLUSION

Pas d'anomalie décelée.

Le Médecin Radiologue

Dr Jules ZOGBELEMOU



RADIOGRAPHIE DE THORAX

Nom du patient : SOUMAORO MOUSSA COVEC 243

Age : Ans

Médecin demandeur :

Motif/Indication : Bilan.

Technique: Routine.

RESULTATS

Absence de foyer parenchymateux organisé visible.

Pas d'épanchement pleural.

Pas d'anomalie de la silhouette cardio-médiastinale ICT= 0.39.

Pas d'anomalie évidente du cadre osseux.

CONCLUSION

Pas d'anomalie décelée.

Le Médecin Radiologue

Dr Jules ZOGBELEMOU



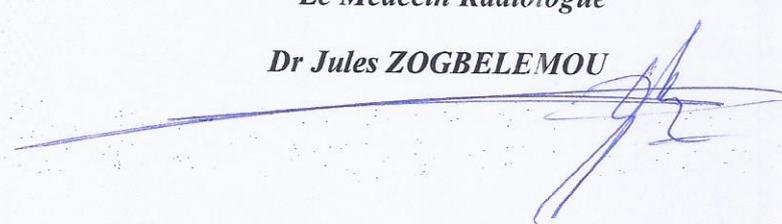

RADIOGRAPHIE DE THORAX

Nom du patient : TRAORE AMADOU COVEC 244

Age : Ans

Médecin demandeur :

Motif/Indication : Bilan.

Technique: Routine.

RESULTATS

Absence de foyer parenchymateux organisé visible.

Pas d'épanchement pleural.

Pas d'anomalie de la silhouette cardio-médiastinale ICT= 0.39.

Pas d'anomalie évidente du cadre osseux.

CONCLUSION

Pas d'anomalie décelée.

Le Médecin Radiologue

Dr Jules ZOGBELEMOU



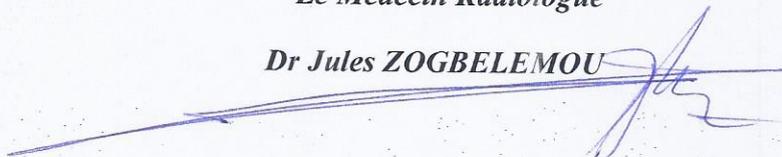

RADIOGRAPHIE DE THORAX

Nom du patient : CLINTON PATRICK RT 43

Age : Ans

Médecin demandeur :

Motif/Indication : Bilan.

Technique: Routine.

RESULTATS

Absence de foyer parenchymateux organisé visible.

Pas d'épanchement pleural.

Pas d'anomalie de la silhouette cardio-médiastinale ICT= 0.34.

Pas d'anomalie évidente du cadre osseux.

CONCLUSION

Pas d'anomalie décelée.

Le Médecin Radiologue

Dr Jules ZOGBELEMOU



RADIOGRAPHIE DE THORAX

Nom du patient : KEITA SIDIKI GST 16

Age : Ans

Médecin demandeur :

Motif/Indication : Bilan.

Technique: Routine.

RESULTATS

Absence de foyer parenchymateux organisé visible.

Pas d'épanchement pleural.

Pas d'anomalie de la silhouette cardio-médiastinale ICT= 0.42.

Pas d'anomalie évidente du cadre osseux.

CONCLUSION

Pas d'anomalie décelée.

Le Médecin Radiologue

Dr Jules ZOGBELEMOU



RADIOGRAPHIE DE THORAX

Nom du patient : BAH MAMADOU NDIANO CR 18/219

Age : Ans

Médecin demandeur :

Motif/Indication : Bilan.

Technique: Routine.

RESULTATS

Absence de foyer parenchymateux organisé visible.

Pas d'épanchement pleural.

Pas d'anomalie de la silhouette cardio-médiastinale ICT= 0.34.

Pas d'anomalie évidente du cadre osseux.

CONCLUSION

Pas d'anomalie décelée.

Le Médecin Radiologue

Dr Jules ZOGBELEMOU



RADIOGRAPHIE DE THORAX

Nom du patient : BARRY MAMADOU CR 18/221

Age : Ans

Médecin demandeur :

Motif/Indication : Bilan.

Technique: Routine.

RESULTATS

Absence de foyer parenchymateux organisé visible.

Pas d'épanchement pleural.

Pas d'anomalie de la silhouette cardio-médiastinale ICT= 0.34.

Pas d'anomalie évidente du cadre osseux.

CONCLUSION

Pas d'anomalie décelée.

Le Médecin Radiologue

Dr Jules ZOGBELEMOU



RADIOGRAPHIE DE THORAX

Nom du patient : CAMARA BOH LONCENY CR 18/216

Age : Ans

Médecin demandeur :

Motif/Indication : Bilan.

Technique: Routine.

RESULTATS

Absence de foyer parenchymateux organisé visible.

Pas d'épanchement pleural.

Pas d'anomalie de la silhouette cardio-médiastinale ICT= 0.34.

Pas d'anomalie évidente du cadre osseux.

CONCLUSION

Pas d'anomalie décelée.

Le Médecin Radiologue

Dr Jules ZOGBELEMOU



RADIOGRAPHIE DE THORAX

Nom du patient : CAMARA HAWA CR 18/209

Age : Ans

Médecin demandeur :

Motif/Indication : Bilan.

Technique: Routine.

RESULTATS

Absence de foyer parenchymateux organisé visible.

Pas d'épanchement pleural.

Pas d'anomalie de la silhouette cardio-médiastinale ICT= 0.37.

Pas d'anomalie évidente du cadre osseux.

CONCLUSION

Pas d'anomalie décelée.

Le Médecin Radiologue

Dr Jules ZOGBELEMOU



RADIOGRAPHIE DE THORAX

Nom du patient : CAMARA MABATOU CR 18/213

Age : Ans

Médecin demandeur :

Motif/Indication : Bilan.

Technique: Routine.

RESULTATS

Absence de foyer parenchymateux organisé visible.

Pas d'épanchement pleural.

Pas d'anomalie de la silhouette cardio-médiastinale ICT= 0.48.

Pas d'anomalie évidente du cadre osseux.

CONCLUSION

Pas d'anomalie décelée.

Le Médecin Radiologue

Dr Jules ZOGBELEMOU



RADIOGRAPHIE DE THORAX

Nom du patient : CHERIF KERFALLA CR 18/212

Age : Ans

Médecin demandeur :

Motif/Indication : Bilan.

Technique: Routine.

RESULTATS

Absence de foyer parenchymateux organisé visible.

Pas d'épanchement pleural.

Pas d'anomalie de la silhouette cardio-médiastinale ICT= 0.39.

Pas d'anomalie évidente du cadre osseux.

CONCLUSION

Pas d'anomalie décelée.

Le Médecin Radiologue

Dr Jules ZOGBELEMOU



RADIOGRAPHIE DE THORAX

Nom du patient : CISSE FABORY CR 18/217

Age : Ans

Médecin demandeur :

Motif/Indication : Bilan.

Technique: Routine.

RESULTATS

Absence de foyer parenchymateux organisé visible.

Pas d'épanchement pleural.

Pas d'anomalie de la silhouette cardio-médiastinale ICT= 0.35.

Pas d'anomalie évidente du cadre osseux.

CONCLUSION

Pas d'anomalie décelée.

Le Médecin Radiologue

Dr Jules ZOGBELEMOU



RADIOGRAPHIE DE THORAX

Nom du patient : CISSE LANSANA KOMI CR 18/214

Age : Ans

Médecin demandeur :

Motif/Indication : Bilan.

Technique: Routine.

RESULTATS

Absence de foyer parenchymateux organisé visible.

Pas d'épanchement pleural.

Pas d'anomalie de la silhouette cardio-médiastinale ICT= 0.34.

Pas d'anomalie évidente du cadre osseux.

CONCLUSION

Pas d'anomalie décelée.

Le Médecin Radiologue

Dr Jules ZOGBELEMOU



RADIOGRAPHIE DE THORAX

Nom du patient : CONDE LONCENY CR 18/220

Age : Ans

Médecin demandeur :

Motif/Indication : Bilan.

Technique: Routine.

RESULTATS

Absence de foyer parenchymateux organisé visible.

Pas d'épanchement pleural.

Pas d'anomalie de la silhouette cardio-médiastinale ICT= 0.39.

Pas d'anomalie évidente du cadre osseux.

CONCLUSION

Pas d'anomalie décelée.

Le Médecin Radiologue

Dr Jules ZOGBELEMOU



RADIOGRAPHIE DE THORAX

Nom du patient : CONDE OUMAR CR 18/222

Age : Ans

Médecin demandeur :

Motif/Indication : Bilan.

Technique: Routine.

RESULTATS

Absence de foyer parenchymateux organisé visible.

Pas d'épanchement pleural.

Pas d'anomalie de la silhouette cardio-médiastinale ICT= 0.39.

Pas d'anomalie évidente du cadre osseux.

CONCLUSION

Pas d'anomalie décelée.

Le Médecin Radiologue

Dr Jules ZOGBELEMOU



RADIOGRAPHIE DE THORAX

Nom du patient : CONDE SIDIKI CR 18/207

Age : Ans

Médecin demandeur :

Motif/Indication : Bilan.

Technique: Routine.

RESULTATS

Absence de foyer parenchymateux organisé visible.

Pas d'épanchement pleural.

Pas d'anomalie de la silhouette cardio-médiastinale ICT= 0.38.

Pas d'anomalie évidente du cadre osseux.

CONCLUSION

Pas d'anomalie décelée.

Le Médecin Radiologue

Dr Jules ZOGBELEMOU



RADIOGRAPHIE DE THORAX

Nom du patient : DIAKITE AMINATA HADJI CR 18/210

Age : Ans

Médecin demandeur :

Motif/Indication : Bilan.

Technique: Routine.

RESULTATS

Absence de foyer parenchymateux organisé visible.

Pas d'épanchement pleural.

Pas d'anomalie de la silhouette cardio-médiastinale ICT= 0.40.

Pas d'anomalie évidente du cadre osseux.

CONCLUSION

Pas d'anomalie décelée.

Le Médecin Radiologue

Dr Jules ZOGBELEMOU



RADIOGRAPHIE DE THORAX

Nom du patient : DIALLO ABDOURAHIM CR 18/215

Age : Ans

Médecin demandeur :

Motif/Indication : Bilan.

Technique: Routine.

RESULTATS

Absence de foyer parenchymateux organisé visible.

Pas d'épanchement pleural.

Pas d'anomalie de la silhouette cardio-médiastinale ICT= 0.34.

Pas d'anomalie évidente du cadre osseux.

CONCLUSION

Pas d'anomalie décelée.

Le Médecin Radiologue

Dr Jules ZOGBELEMOU



RADIOGRAPHIE DE THORAX

Nom du patient : DOUKOURE BANGALY CR 18/218

Age : Ans

Médecin demandeur :

Motif/Indication : Bilan.

Technique: Routine.

RESULTATS

Absence de foyer parenchymateux organisé visible.

Pas d'épanchement pleural.

Pas d'anomalie de la silhouette cardio-médiastinale ICT= 0.35.

Pas d'anomalie évidente du cadre osseux.

CONCLUSION

Pas d'anomalie décelée.

Le Médecin Radiologue

Dr Jules ZOGBELEMOU



RADIOGRAPHIE DE THORAX

Nom du patient : KEITA MOUSSA CR 18/205

Age : Ans

Médecin demandeur :

Motif/Indication : Bilan.

Technique: Routine.

RESULTATS

Absence de foyer parenchymateux organisé visible.

Pas d'épanchement pleural.

Pas d'anomalie de la silhouette cardio-médiastinale ICT= 0.35.

Pas d'anomalie évidente du cadre osseux.

CONCLUSION

Pas d'anomalie décelée.

Le Médecin Radiologue

Dr Jules ZOGBELEMOU



RADIOGRAPHIE DE THORAX

Nom du patient : KOMARA ABOU G4S/01

Age : Ans

Médecin demandeur :

Motif/Indication : Bilan.

Technique: Routine.

RESULTATS

Mise en évidence des infiltrations rétractiles pulmonaires bilatérale prédominante à gauche.

Comblement du cul de sac pleural gauche.

Pas d'anomalie de la silhouette cardio-médiastinale ICT= 0.33.

Pas d'anomalie évidente du cadre osseux.

CONCLUSION

Broncho-pneumopathie bilatérale plus marquée à gauche sur fond d'une pleurésie gauche de moyenne abondance.

Suggestion de rechercher les BK dans les crachats et à corrélér aux antécédents du patient.

Le Médecin Radiologue

Dr Jules ZOGBELE MOU

RADIOGRAPHIE DE THORAX

Nom du patient : KOUROUMA BANGALY CR 18/206

Age : Ans

Médecin demandeur :

Motif/Indication : Bilan.

Technique: Routine.

RESULTATS

Absence de foyer parenchymateux organisé visible.

Pas d'épanchement pleural.

Pas d'anomalie de la silhouette cardio-médiastinale ICT= 0.41.

Pas d'anomalie évidente du cadre osseux.

CONCLUSION

Pas d'anomalie décelée.

Le Médecin Radiologue

Dr Jules ZOGBELEMOU



RADIOGRAPHIE DE THORAX

Nom du patient : MAGASSOUBA KARIFA CR 18/224

Age : Ans

Médecin demandeur :

Motif/Indication : Bilan.

Technique: Routine.

RESULTATS

Absence de foyer parenchymateux organisé visible.

Pas d'épanchement pleural.

Pas d'anomalie de la silhouette cardio-médiastinale ICT= 0.33.

Pas d'anomalie évidente du cadre osseux.

CONCLUSION

Pas d'anomalie décelée.

Le Médecin Radiologue

Dr Jules ZOGBELE MOU



RADIOGRAPHIE DE THORAX

Nom du patient : SAGNO MOHAMED CR 18/211

Age : Ans

Médecin demandeur :

Motif/Indication : Bilan.

Technique: Routine.

RESULTATS

Absence de foyer parenchymateux organisé visible.

Pas d'épanchement pleural.

Pas d'anomalie de la silhouette cardio-médiastinale ICT= 0.36.

Pas d'anomalie évidente du cadre osseux.

CONCLUSION

Pas d'anomalie décelée.

Le Médecin Radiologue

Dr Jules ZOGBELEMOU



RADIOGRAPHIE DE THORAX

Nom du patient : SANGARE BANGALY CR 18/208

Age : Ans

Médecin demandeur :

Motif/Indication : Bilan.

Technique: Routine.

RESULTATS

Absence de foyer parenchymateux organisé visible.

Pas d'épanchement pleural.

Pas d'anomalie de la silhouette cardio-médiastinale ICT= 0.35.

Pas d'anomalie évidente du cadre osseux.

CONCLUSION

Pas d'anomalie décelée.

Le Médecin Radiologue

Dr Jules ZOGBELEMOU



RADIOGRAPHIE DE THORAX

Nom du patient : SOUARE GAFING CR 18/223

Age : Ans

Médecin demandeur :

Motif/Indication : Bilan.

Technique: Routine.

RESULTATS

Absence de foyer parenchymateux organisé visible.

Pas d'épanchement pleural.

Pas d'anomalie de la silhouette cardio-médiastinale ICT= 0.35.

Pas d'anomalie évidente du cadre osseux.

CONCLUSION

Pas d'anomalie décelée.

Le Médecin Radiologue

Dr Jules ZOGBELEMOU



RADIOGRAPHIE DE THORAX

Nom du patient : CONDE KEMO COVEC 229

Age : Ans

Médecin demandeur :

Motif/Indication : Bilan.

Technique: Routine.

RESULTATS

Absence de foyer parenchymateux organisé visible.

Pas d'épanchement pleural.

Pas d'anomalie de la silhouette cardio-médiastinale ICT= 0.38.

Pas d'anomalie évidente du cadre osseux.

CONCLUSION

Pas d'anomalie décelée.

Le Médecin Radiologue

Dr Jules ZOGBELEMOU

